Der Pferdekörper im Überblick



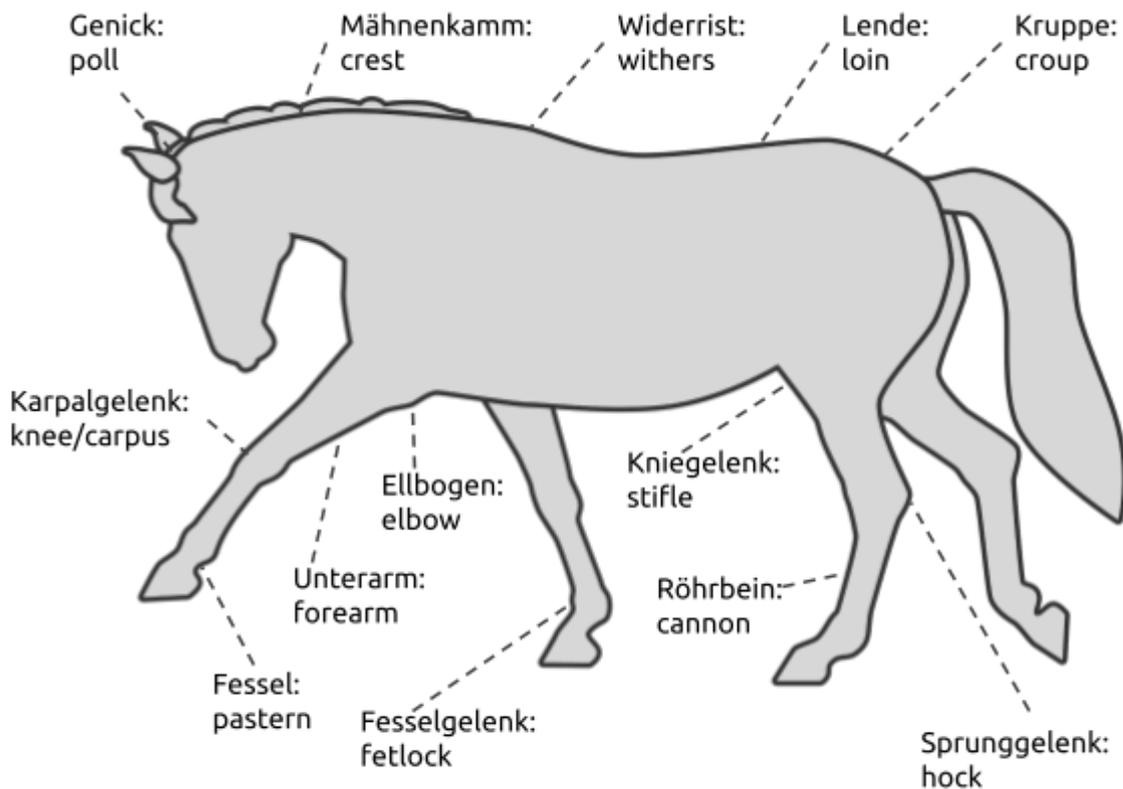

Allgemeine anatomische Begriffe

- medial: Richtung Körpermitte bzw. "innen"
- lateral: weg von der Körpermitte bzw. "außen"

- Bänder: ligaments
- Gewebe: tissue
- Kastanie: chestnut
- Knochen: bone
- Schleimbeutel: bursa
- Sehne: tendon



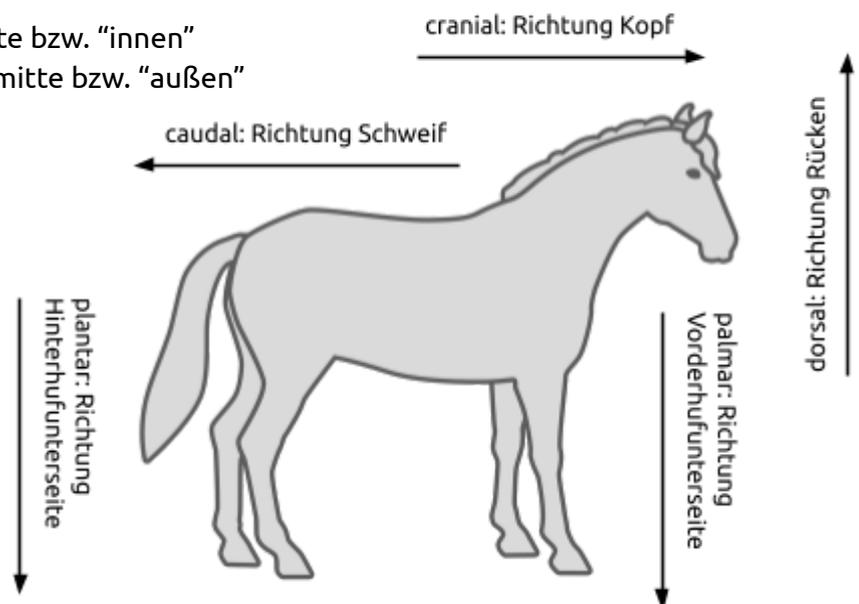

Knochen und Gelenke rund um den Huf



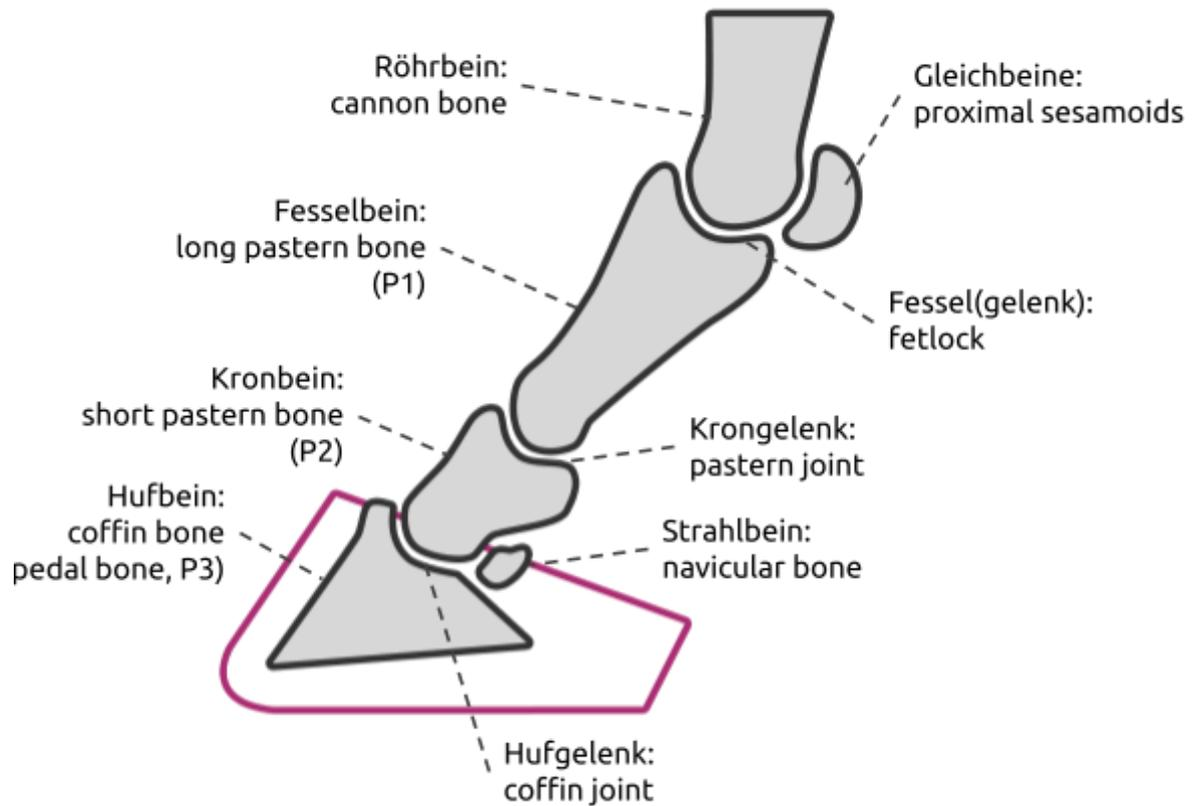

Der Huf von unten



(äußere + innere) Wand: (outer + inner) wall

weiße Linie: white line

Eckstreben: bars

Sohle: sole

Strahl: frog

- seitliche Strahlfurche: collateral groove
- mittlere Strahlfurche: medial groove/central sulcus

Weitere Begriffe rund um den Huf/untere Gliedmaßen

- Ballen: heel bulbs
- Ballenpolster: digital cushion
- Fessel: fetlock
- Griffelbein: ergot
- Hufknorpel: hoof cartilage
- Kronsaum: coronet
- oberflächliche Beugesehne: superficial digital flexor tendon
- Strecksehne: extensor tendon
- tiefe Beugesehne: deep digital flexor tendon (DDFT)
- Trachten: heels
- Unterstützungsband: check ligament
- Wandlederhaut: laminae

Begriffe rund um den Schädel/Zähne

- Ganasche: cheek (throatlatch)
- Genick: poll
- Hengstzahn: canine
- Jochbein: cheek bone
- Kiefer: jaw
 - Kiefergelenk: temporomandibular joint (TMJ)
- (vordere) Backenzähne: (pre)molars
- Nüster: nostril
- Oberkiefer: maxilla (upper jaw)
- Ohrspeicheldrüse: parotid gland
- Schneidezähne: incisors
- Unterkiefer: mandible (lower jaw)
- Wolfszahn: wolf tooth
- Zungenbein: hyoid bone

Horse anatomy translations EN → DE

EN	DE
(pre)molars	(vordere) Backenzähne
bar	Eckstrebe
bone	Knochen
bursa	Schleimbeutel
canine	Hengstzahn
carpus	Karpalgelenk

check ligament	Unterstützungsband
cheek (throatlatch)	Ganasche
cheek bone	Jochbein
chestnut	Kastanie
collateral groove	seitliche Strahlfurche
coronet	Kronsaum
deep digital flexor tendon (DDFT)	tiefe Beugesehne
dermis	Lederhaut
digital cushion	Ballenpolster
ergot	Griffelbein
extensor tendon	Strecksehne
fetlock	Fessel
founder	Hufrehe (chronisch/abgesunken)
frog	Strahl
heel bulbs	Ballen
heels	Trachten
hoof cartilage	Hufknorpel
hyoid bone	Zungenbein
incisors	Schneidezähne
jaw	Kiefer
laminitis	Hufrehe (akut)
ligaments	Bänder
mandible (lower jaw)	Unterkiefer
maxilla (upper jaw)	Oberkiefer
medial groove/central sulcus	mittlere Strahlfurche
navicular (bone)	Hufrolle (Strahlbein)
nostril	Nüster
parotid gland	Ohrspeicheldrüse
poll	Genick
sole	Sohle
superficial digital flexor tendon (SDFT)	oberflächliche Beugesehne
temporomandibular joint (TMJ)	Kiefergelenk
tendon	Sehne
tissue	Gewebe
wolf tooth	Wolfszahn